



UNIVERSIDAD NACIONAL AUTONOMA DE MEXICO

---

FACULTAD DE MEDICINA  
DIVISION DE ESTUDIOS DE POSGRADO E INVESTIGACION

INSTITUTO NACIONAL DE PEDIATRIA

INTUBACION ENDOTRAQUEAL DE EMERGENCIA

TESIS

PARA OBTENER EL TITULO DE  
MEDICO ESPECIALISTA EN  
PEDIATRIA

PRESENTA

DRA. CLAUDIA SELENE PORTILLO ZAVALA.

TUTOR

DR. EDUARDO CAZARES RAMIREZ

MEXICO, D. F. 2014

**C I D**  
**NO CIRCULA**



**INTUBACIÓN ENDOTRAQUEAL DE EMERGENCIA**

  
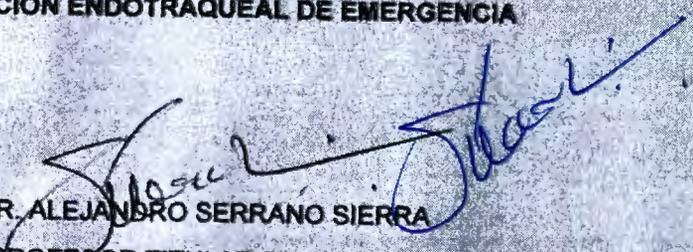

**DR. ALEJANDRO SERRANO SIERRA**  
**PROFESOR TITULAR DEL CURSO**  
**DE ESPECIALIZACION EN PEDIATRIA**

  
**DRA ROSAURA ROSAS VARGAS**  
**DIRECTORA DE ENSEÑANZA**

  
**DR. LUIS MARTIN GARRIDO GARCIA**  
**JEFE DEL DEPARTAMENTO DE PRE Y POSGRADO**

  
**EDUARDO CAZARES RAMIREZ**  
**TUTOR DE TESIS**



## **INDICE**

### **INTUBACION ENDOTRAQUEAL DE EMERGENCIA**

INTRODUCCION.....	1
ANATOMIA Y FISIOLOGIA.....	2
INDICACIONES.....	6
CONTRAINDICACIONES.....	7
PROCEDIMIENTO.....	14
COMPLICACIONES.....	21
RESUMEN.....	22
BIBLIOGRAFIA.....	23

## **INTRODUCCION.**

La intubación endotraqueal de emergencia es uno de los procedimientos que más frecuentemente se realizan en pediatría, esto se explica debido a la predisposición de los niños a padecer insuficiencia respiratoria ante una patología que afecte este sistema en particular, que ponga en peligro la vida y ante lo cual es necesario asegurar la vía aérea, ya sea para protegerla o para la administración de oxígeno y/o apoyo ventilatorio.

Realmente este no es un solo procedimiento en particular, consta de una serie de técnicas, que realizadas correctamente llevan a la inserción de un tubo a través de la glotis para colocarlo en la traquea<sup>1</sup>. Existen diversos abordajes para lograr este objetivo, sin embargo por mucho la técnica más utilizada es la intubación orotraqueal mediante laringoscopia directa.

La intubación endotraqueal de emergencia difiere en diversos aspectos de lo que se considera una intubación electiva, pero el aspecto más obvio es la premura para realizarlo ante un paciente cuyo estado respiratorio se deteriora rápidamente y asumimos que se puede tratar de un paciente con estómago lleno<sup>1</sup>. Para facilitar el procedimiento se llevan a cabo una serie de pasos sistemáticos que conocemos como secuencia rápida de inducción.

Si bien es un procedimiento que se realiza frecuentemente, no está exento de factores que pueden dificultarlo y lo convierten a menudo en un reto para el profesional que lo realiza, el conocimiento de la técnica adecuada permite reducir al mínimo la posibilidad de complicaciones.

A continuación revisaremos algunas diferencias anatómicas y fisiológicas en el paciente pediátrico que hacen lo hacen único en lo que se refiere a la realización de esta técnica y cuyo conocimiento es esencial para la realización exitosa.

## ANATOMIA Y FISIOLOGIA.

La vía aérea pediátrica posee características particulares que lo diferencian del paciente adulto y presenta variantes de acuerdo a los distintos grupos de edad. Estas diferencias van cambiando conforme el desarrollo normal se presenta. La diferencia más evidente es el tamaño, sin embargo a través de la vía aérea desde la nariz o la boca podemos observar distinciones que aplican para la realización de la intubación orotraqueal (IOT).

Una vez que se introduce la hoja del laringoscopio en la orofaringe, la lengua es un obstáculo para la visualización de las estructuras anatómicas debido a que es más grande en los pacientes pediátricos con relación al tamaño de la cavidad oral. La dentición preeliminar comienza entre los 4 y 5 meses, sin embargo aunque podemos encontrarnos con pacientes que no tienen dientes, la presión excesiva sobre las encías origina lesiones que condicionan afección del desarrollo normal de la dentición. En pacientes mayores, en los que si encontramos dientes, la presión sobre la arcada dentaria debido a una mala técnica utilizada, puede llevar a la avulsión de la pieza dentaria. Lo anterior puede condicionar aspiración hacia la vía aérea comprometiendo aun más el estado respiratorio del paciente.

Los músculos del cuello son mas laxos en los niños, por lo que movimientos simples pueden causar que se pierda la alineación de los ejes para observar la glotis e introducir el tubo, de la misma forma esta laxitud muscular hace que al utilizar una hoja Machintosh durante el

procedimiento, la tracción que se ejerce sobre la valécula sea insuficiente para levantar por completo la epiglotis. En los niños en comparación de los adultos, la dificultad para retraer la epiglotis también se debe a que se encuentra en un ángulo más agudo en relación al eje de la tráquea.

Una vez en el espacio subglótico la vía aérea en los niños tiene forma de un cono a diferencia de la forma cilíndrica que se observa en los adultos<sup>2</sup> (Fig 1)



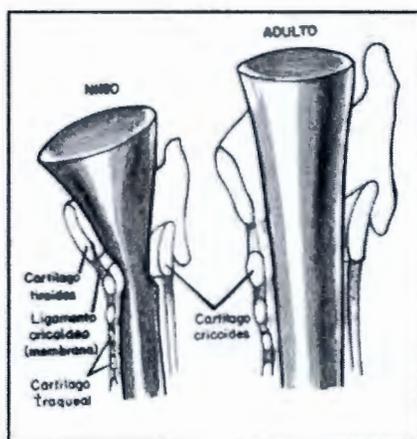

**Una vez en el espacio subglótico la vía aérea en los niños tiene forma de un cono a diferencia de la forma cilíndrica que se observa en los adultos**

El tamaño de la tráquea en un neonato es de 4-5 cm, para los 18 meses de 7 cm y en los adultos 12 cm, por lo tanto un movimiento de tan solo 2 cm en un lactante puede condicionar una extubación o una intubación endobronquial.

La superficie total de los pulmones que participa en un intercambio gaseoso efectivo en los niños es menor debido a que tienen menor cantidad de alveolos y son más pequeños. Además su metabolismo está incrementado y las demandas de oxígeno son mayores para mantener homeostasis, estos dos factores juntos convergen para que los pacientes pediátricos toleren menos los episodios de hipoxia que un paciente adulto.

La ley de Poissuille demuestra una de las características físicas esenciales que distingue a la vía aerea del niño. Esta enuncia que la resistencia al flujo de un gas a través de una vía aérea es inversamente proporcional a la cuarta potencia del radio de la vía aérea, lo que implica que una pequeña disminución en el diámetro de una vía aerea resulta en un gran incremento de la resistencia, esto puede condicionar un aumento importante en el trabajo respiratorio de los niños que poseen por su tamaño un menor diámetro de la vía aérea ante condiciones (edema, obstrucción) que causen una disminución de este diámetro (Fig2)

Figura 2.



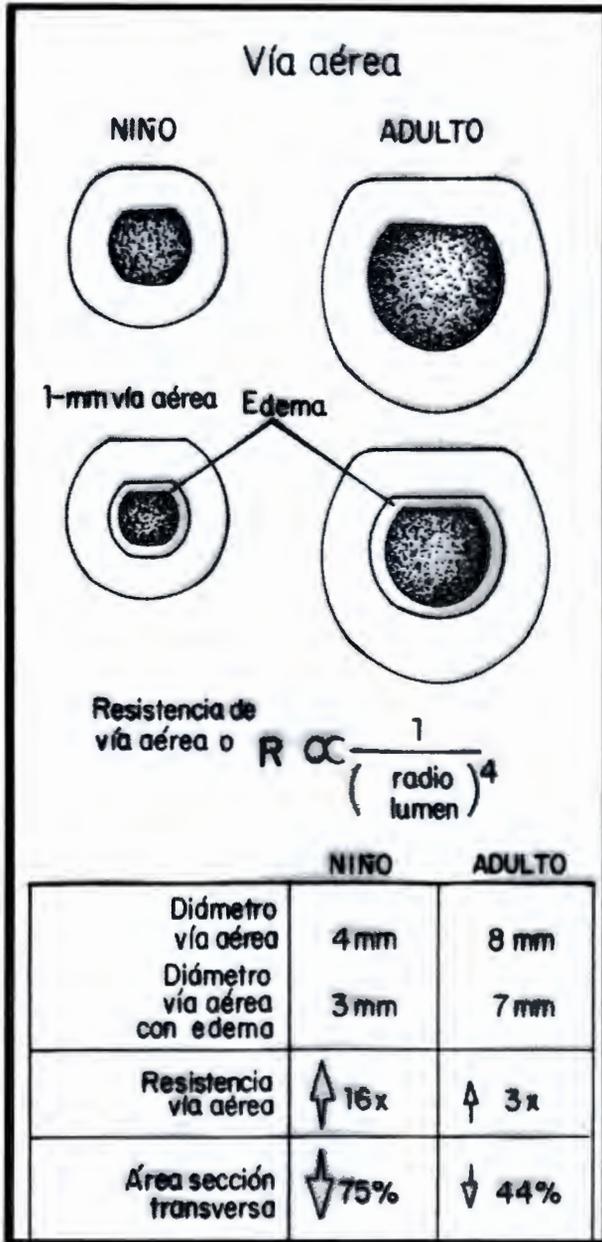

La ley de Poisuille demuestra una de las características físicas esenciales que distingue a la vía aérea del niño

El gasto cardiaco de los niños depende principalmente de la frecuencia cardiaca, por lo que la bradicardia es una causa de cambios deletereos importantes en su estado hemodinámico. La estimulación vagal causada por el procedimiento puede condicionar bradicardia en los pacientes más pequeños, especialmente lactantes y neonatos.

## INDICACIONES.

Existen diversos escenarios en lo que este procedimiento es necesario, todos se pueden incluir en las siguientes categorías:

### 1) Obstrucción de la vía aérea

- a) Esta puede estar causada por alteraciones anatómicas congénitas ( o adquiridas (CRUP, trauma, aspiración de cuerpo extraño)

### 2) Insuficiencia respiratoria

- a) Enfermedades que afectan el parenquima pulmonar (neumonía, contusión pulmonar, edema agudo de pulmon) o enfermedad pulmonar obstructiva en el niño (asma, bronquiolitis)

### 3) Falla en la bomba respiratoria

- a) Disfunción cerebral primaria, apnea, alteraciones neuromusculares congénitas o adquiridas (síndrome de Guillain Barre, miastenia gravis, distrofias musculares, envenenamiento por mordedura de viuda negra)

### 4) Escenarios clinicos diversos

- a) Necesidad de administración de medicamentos intratraqueales, aseguramiento de la vía aérea, sedación para procedimientos, reanimación cardiopulmonar.

## CONTRAINDICACIONES.

Realmente no existe una contraindicación absoluta para la realización de la intubación endotraqueal de emergencia<sup>1</sup>. Sin embargo ante un paciente con trauma de cuello contuso o penetrante en el que existen signos clínicos de lesión/fractura de tráquea o laringe como crepitos; dolor en el trayecto de las mismas, deformidad del cuello, que se acompañen de dificultad respiratoria grave, se debe de preferir una traqueostomía. El intento de intubación puede resultar en la ruptura traqueal completa con pérdida total de la vía aérea, ya que la tráquea normalmente se retraería hacia el torax<sup>6</sup>.

### Equipo.

Una parte extremadamente importante del procedimiento es asegurarse que todo el equipo necesario se encuentre presente y funcional, la secuencia de inducción para facilitar la intubación no debe de iniciarse hasta que todo el equipo se encuentre verificado y listo.

### Succión.

De los dispositivos de succión disponibles se prefiere un catéter flexible para niños menores de 1 año, este deberá de ser por lo menos de un tamaño 14 fr. Para pacientes que pudieran necesitar una aspiración de secreciones o material sólido o semi-sólido (vómito, restos de comida, sangre, coágulos) se debe de preferir un cateter de succión rígido tipo *Yankauer*, ya sea de tipo *tonsil tip* o *dental tip* dependiendo de la situación clínica, Figura 3. La fuente de succión debera de estar lista, funcionando y abierta a la mayor potencia de succión, en el caso de los cateteres flexibles, de preferencia deberan de aspirar continuamente y en el caso de tener que hacer vacío ocluyendo el orificio para este fin, no olvidar de hacerlo.

Figura 3. Dispositivos de succión.



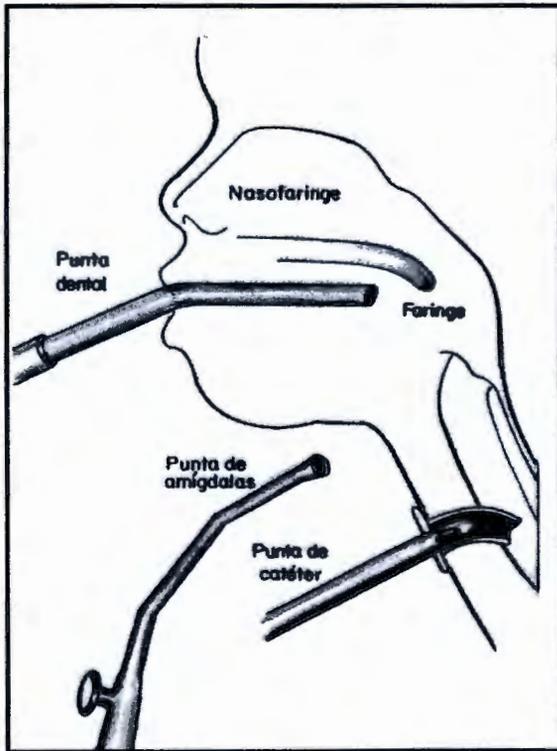

Dispositivos de oxígeno y bolsa-valvula-mascarilla.

Es prioritario tener disponibles dispositivos de oxígeno adecuados para la etapa de preoxigenación, lo ideal es utilizar una mascarilla con reservorio con dispositivo de no-reinhalación para poder administrar una aporte casi del 100% de  $FiO_2$ , esto se logra utilizando un flujo de mínimo del 10 lts/min. Aunque dentro de la secuencia de inducción rápida para intubación endotraqueal no se contempla la utilización de la ventilación con presión positiva mediante bolsa-válvula-mascarilla puede ser necesaria en aquellos pacientes que debido a la indicación de la intubación tengan insuficiencia respiratoria y no permitan un periodo de apnea sugerido para el procedimiento a pesar de la administración de oxígeno mediante dispositivos sin presión positiva durante la preoxigenación.

Equipo de vía aérea.

El equipo de vía aérea incluye:

- Dispositivos para permeabilizar la vía aérea.
  - Cánulas orofaríngeas y nasofaríngeas de diferentes tamaños que ajusten a los diferentes grupos de edad.
- Tubos o cánulas endotraqueales.
  - Se deben de tener disponibles tubos a partir del número 2 hasta el 8, tanto con globo como sin globo en la punta de la sonda. Estos tubos deberán de estar estériles. Los tubos cuentan con marcas casi en la punta de 1, 2 y 3 líneas, el colocar la marca de la línea doble en la glotis, usualmente asegura que se encuentra en la posición adecuada<sup>1</sup>. Las líneas con números marcan la longitud del tubo en centímetros y ayudan a colocarlo en la distancia adecuada a nivel de la comisura labial. El tamaño adecuado de los tubos deberá de calcularse mediante las diversas fórmulas disponibles (tabla 1)(figura 4)

Tabla 1 Fórmula para calcular el tamaño del tubo endotraqueal en niños.

<b>Diámetro interno (mm)</b>	<b><math>16 + \text{edad (años)}/4</math></b>
	<b><math>\text{Edad (años)}/4 + 4</math></b>
	<b><math>\text{Talla (cm)}/20</math></b>

Modificado de: Christopher King MD, FACEP; Fred M. Henretig MD, FAAP. Rapid Sequence induction. En: Textbook of pediatric emergency procedures 2<sup>nd</sup> ed. Philadelphia: Lippincott Williams & Wilkins, 2008: 146 – 190.

Figura 4. Tubos endotraqueales con globo y sin globo.



**Nótense las marcas cada cm que muestran la longitud del tubo y las marcas negras al final del tubo que muestran en donde deberá de quedarse el tubo a nivel de las cuerdas vocales para su correcta posición en la vía aérea.**

- Mango de laringoscopio
  - El mango puede ser de fibra óptica o incandescente, no existe una diferencia entre la eficiencia de ambos. Existen diversos tamaños tanto de diámetro como de longitud.
  
- Hojas de laringoscopio. (figura 5 y 6)
  - Existen dos tipos de hojas disponibles de forma general: La Macintosh o curva y la Miller o recta, se prefiere el uso de una hoja recta para los niños menores de 8 años, esto debido a que será más fácil visualizar

la glotis y las cuerdas vocales a levantar la epiglotis, lo que se puede lograr con la hoja recta y nunca con una curva. Siempre se deben de tener disponibles ambas posibilidades para un procedimiento. El tamaño de la hoja se puede seleccionar con ayuda del siguiente cuadro (Cuadro 1) Es importante verificar la fuente de luz antes de la utilización del mango y la hoja insertando esta en la posición correcta en el mango y la hoja debe de emitir una luz brillante y no debe de apagarse con el movimiento del mango o la hoja.

Cuadro 1. Tamaño de hoja de laringoscopio pediátrico.

Edad/ peso	Tamaño (tipo)
2.5 kg	0 (recta)
0 a 3 meses	1 ( recta)
3 meses a 3 años	1.5 ( recta)
3 a 12 años	2 (recta o curva)*
12 a 18 años	3 (recta o curva)

**\*La hoja curva debe ser usada en niños mayores pero se prefiere generalmente la recta.**

Modificado de: Christopher King MD, FACEP; Fred M. Henretig MD, FAAP. Rapid Sequence induction. En: Textbook of pediatric emergency procedures 2<sup>nd</sup> ed. Philadelphia: Lippincott Williams & Wilkins, 2008: 146 – 190.

Figura 5. Mango y Hojas de laringoscopio Miller (Rectas).



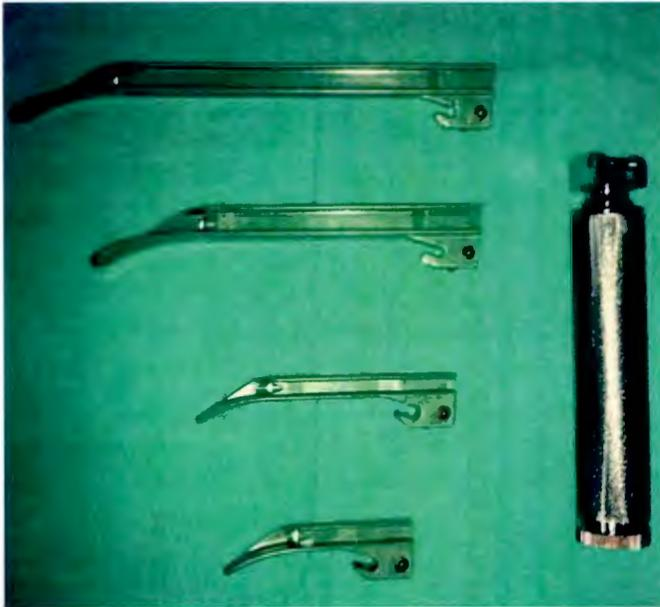

De arriba hacia abajo, # 3, 2, 1 y 0.

Figura 6. Mango y Hojas de laringoscopio Machintosh (Curvas).



De arriba hacia abajo, # 3, 2, 1 y 0.

- Estiletes

- Los estiletes pueden ayudar a la inserción del tubo debido a que proporcionan firmeza aun tubo endotraqueal usualmente maleable que ante una glotis muy anterior puede doblarse al insertarlo e impedir su dirección hacia la apertura glótica. La punta del estilete no debera de sobrepasar la punta del tubo endotraqueal para evitar lesión a los tejidos circundantes. Existen diversos tamaños de estilete y se debe de escoger el adecuado para el tubo endotraqueal a utilizar, ya que sí al insertarlo en el tubo queda muy ajustado, será difícil extraerlo del tubo al intentar ventilar al paciente una vez colocado este en forma correcta.

- Misceláneos

- Acceso intravenoso o intraóseo, necesario para la administración de los medicamentos para la secuencia de inducción rápida. Se debe de comprobar la permeabilidad del mismo. La monitorización mínima necesaria para la intubación debe de incluir una monitor cardíaco con al menos un EKG de 3 derivaciones, presión arterial, frecuencia respiratoria y oximetría de pulso. La capnografía es un excelente recurso para comprobar la colocación del tubo en la vía aérea, una vez insertado se deben dar 3-6 ventilaciones para observar una curva en el monitor junto con la cuantificación de EtCO<sup>2</sup>, o un cambio de coloración que indique la detección de EtCO<sup>2</sup> en aquellos dispositivos que funcionan por colorimetría. Es importante señalar que la capnometría positiva no asegura una

colocación correcta del tubo, solo indica que la inserción en la vía aérea fue exitosa.

#### Procedimiento.

Una vez verificado el equipo completo y disponible se procede a monitorizar al paciente y a seguir los pasos descritos en el capítulo de la secuencia de inducción rápida, los pasos incluyen preoxigenación del paciente y la administración de medicamentos adyuvantes, sedantes y paralizantes musculares.

Como en cualquier procedimiento crítico la clave para el éxito se encuentra en la realización del mismo sin prisas, de forma metódica y sistemática.

- **Posición:** El operador deberá de mantener al paciente en posición de olfateo, salvo en aquellos casos en que la sospecha de lesión cervical impida la hiperextensión del cuello y en su lugar deberá de asegurarse que no se realiza esta mediante el sostenimiento del cuello por otro operador. (figura 7) Es importante que la cabeza del paciente se encuentre a nivel del esternón del operador con el objetivo que su visión se alinee con los ejes traqueal, laríngeo y oral, esto se logra con el operador sentado o elevando la camilla.



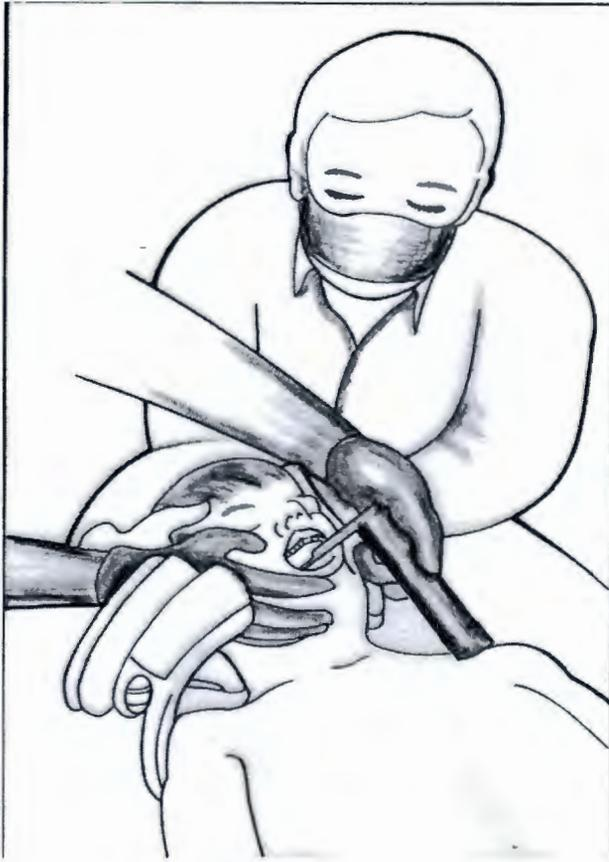

**Mantenimiento de la alineación del cuello, evitando hiperextensión ante la sospecha de lesión cervical**

- Laringoscopia directa: Una vez que los medicamentos administrados han tenido efecto y que el paciente se encuentra en apnea, se procede a insertar el laringoscopio y la técnica a utilizar para visualizar la glotis dependerá del tipo de hoja de laringoscopio a utilizar<sup>3</sup>.

o Técnica con Hoja Miller (Recta)

1. Abrir la boca de ser necesario, se puede utilizar la técnica de tijera.
2. Insertar el laringoscopio por el lado derecho de la boca del paciente.
3. Una vez dentro, desplazar la lengua hacia la izquierda, avanzar el laringoscopio hasta la base de la lengua. Figura 8
4. Identificar las estructuras anatómicas de la glotis, colocar la punta de la hoja por debajo de la epiglotis y levantarla con un movimiento hacia adelante y arriba.

Figura 8.

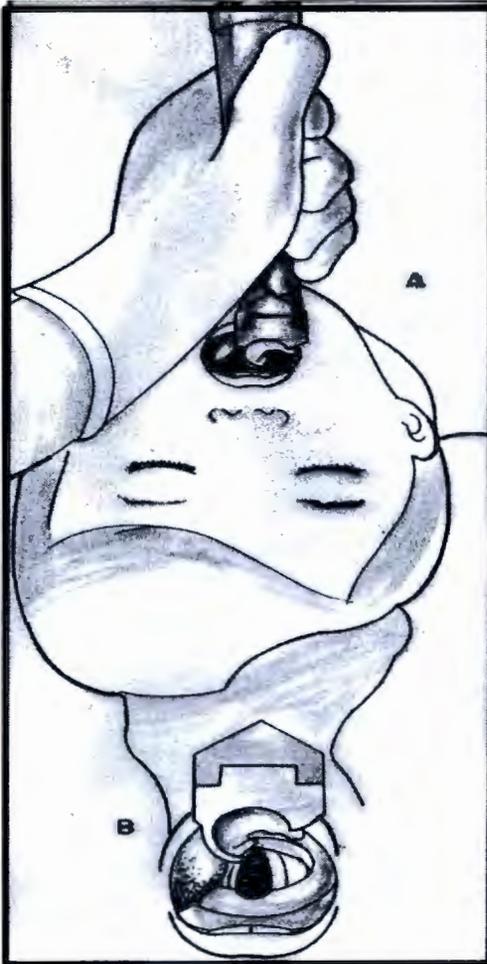

Figura 8.

- A. Inserción del laringoscopio por la derecha.
- B. Desplazamiento del laringoscopio hacia la izquierda.

o Técnica con hoja Machintosh (Curva)

1. Abrir la boca de ser necesario, se puede utilizar la tecnica de tijera.
2. Insertar el laringoscopio por el lado derecho de la boca del paciente.
3. Una vez dentro, desplazar la lengua hacia la izquierda, avanzar el laringoscopio hasta la base de la lengua.
4. Identificar la estructuras anatómicas de la glotis, colocar la punta de la hoja en la valecula y ejercer un movimiento hacia adelante y arriba, esto elevara la epiglotis y permitira visualizar las cuerdas vocales. Ver figuras 9, 10 y 11
5. Si no es posible visualizar las cuerdas vocales con este movimiento por la elevación incompleta de la epiglotis, utilizar una hoja recta.

Figura 9. Técnica de laringoscopia directa con hoja Miller.

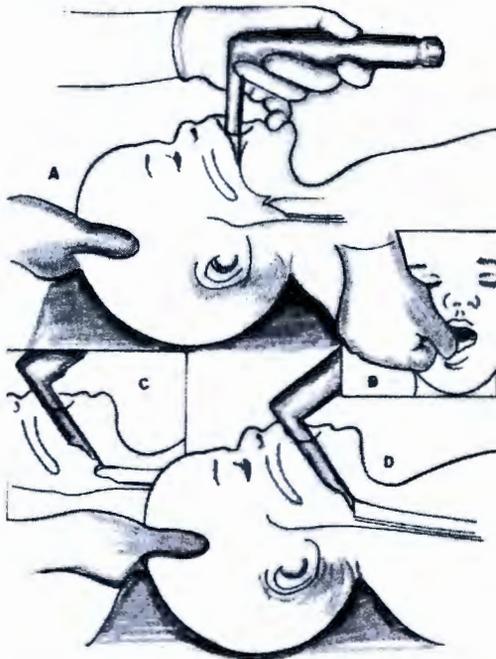

**A. Insertar la hoja del laringoscopio y seguir la lengua hasta su base.**

**B. Abrir la boca con maniobra de tijera de ser necesario.**

**C y D. Identificar estructura y levantar la epiglotis colocando la punta de la hoja por debajo de esta.**

Figura10.



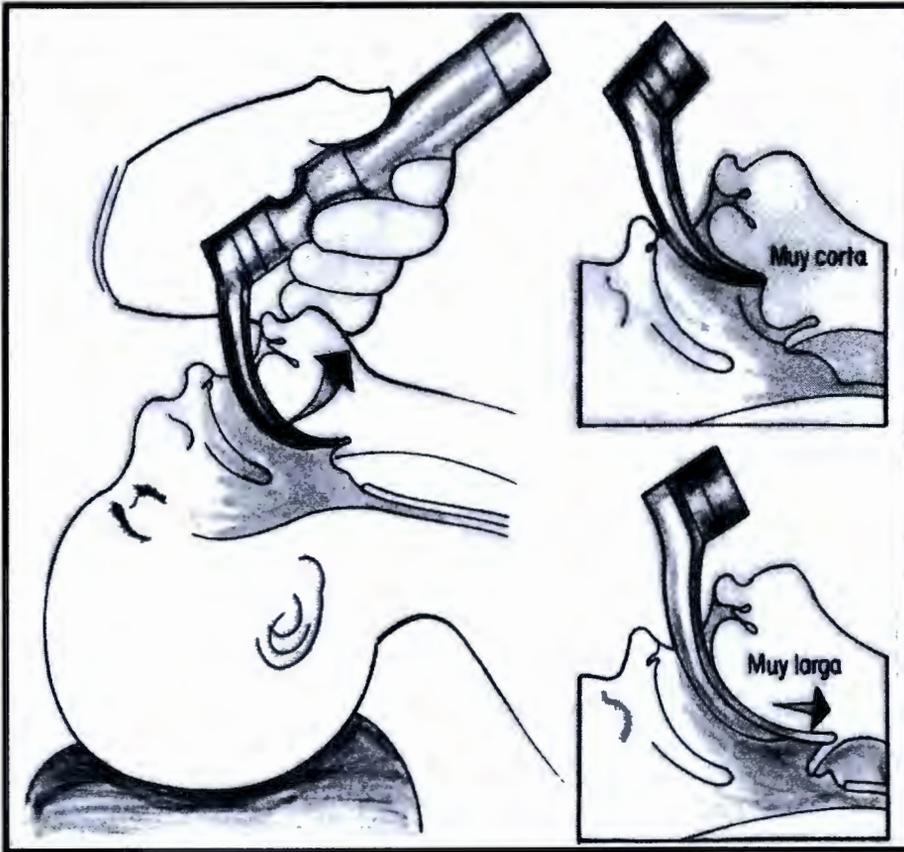

Quando se usa la hoja curva la punta de la misma deberá de colocarse en la valécula para que al ejercer movimiento hacia arriba y adelante se levante la epiglotis.

Figura 11. Estructuras glóticas.



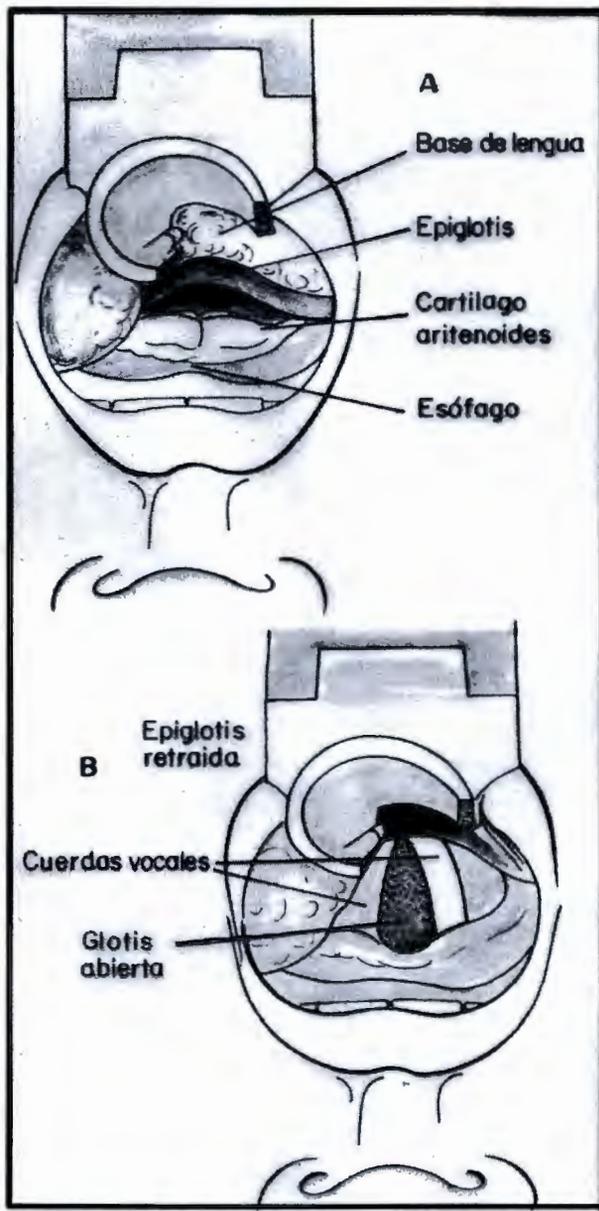

Identificación de estructuras glóticas durante la laringoscopia directa.

- **Inserción del tubo endotraqueal:** Una vez visualizadas las cuerdas vocales deberá de insertarse el tubo endotraqueal a través de la boca, es importante señalar que el canal con el que cuenta la hoja del laringoscopio no se utiliza para insertar el tubo, este está diseñado para permitir la visualización de las estructuras anatómicas antes y durante la inserción. El espacio necesario para la inserción deberá de facilitarse, de ser necesario, mediante la retracción de la mejilla derecha por otro operador. El tubo se pasa a través de las cuerdas vocales y deberá de colocarse hasta donde la marca de las dos líneas negras o una sola marca negra en tubos más grandes se encuentre a nivel de las cuerdas. Se retira el laringoscopio y se conecta a la bolsa-válvula para comenzar la ventilación.
- **Verificación de la posición del tubo:** Como ya se mencionó anteriormente para la verificación de la posición del tubo en la vía aérea no existe otro método más efectivo aparte de la detección de  $ETCo^2$ , después de 3-6 ventilaciones efectivas deberá de detectarse la curva de  $ETCo^2$  en el monitor o el cambio de color en los dispositivos que funcionen por colorimetría. La utilización de este método no asegura que el tubo se encuentre en la posición correcta en la vía aérea, solo confirma la posición dentro de la tráquea o bronquios principales. Si no se cuenta con esta posibilidad y aún al haber detectado la exhalación de  $Co^2$ , se procederá a la auscultación sistemática del tórax por debajo de las axilas, en ambos campos pulmonares y en el tórax para verificar la entrada, salida de aire y la simetría de los ruidos respiratorios en ambos campos pulmonares. Si éstos no son iguales y se sospecha de que el tubo se insertó de más, deberá de retirarse lentamente hasta que los sonidos sean simétricos.
- **Fijación del tubo:** La parte final de procedimiento es el aseguramiento del tubo endotraqueal en la posición correcta antes verificada. Esto se logra mediante la

utilización de cinta adhesiva que se corta en forma longitudinal de forma incompleta para formar una "Y", un extremo de los dos resultantes se pega al tubo en forma circular y el otro a la piel sobre el filtrum hasta la mejilla.

#### Complicaciones.

- **Hipoxia:** Esta puede ser causada por la imposibilidad para ventilar adecuadamente al paciente con bolsa-válvula mascarilla (BVM) de ser necesaria su utilización; por tardar más de 30 segundos durante la laringoscopia, por no reconocer una intubación esofágica, por una obstrucción del tubo endotraqueal o por neumotórax causada por barotrauma<sup>1</sup>. Siempre será necesario ventilar al paciente ante intentos fallidos de intubación una vez que se han administrado agentes paralizantes, realizarlo de manera correcta y prever la posibilidad de una vía aérea difícil para VBM y en esos selectos casos no utilizar agentes paralizantes, esta deberá ser la excepción y no la regla durante el procedimiento. Es de suma importancia no prolongar más de 30 segundos la laringoscopia y en pacientes en los cuales la oximetría disminuya antes de este tiempo establecido suspender el intento de inserción del tubo y ventilar adecuadamente con BVM. La verificación de la correcta posición del tubo es imperativa, así como la utilización de succión en caso de ser necesaria para evitar la obstrucción del tubo por secreciones o sangre.
- **Neumonitis por aspiración:** En una situación de emergencia es posible que el paciente necesite el procedimiento y no se tenga la seguridad de un estómago vacío. Al usar una secuencia de inducción rápida se deberá de evitar la utilización de la VBM de forma rutinaria para evitar la insuflación gástrica excesiva y de esa forma evitar el riesgo de aspiración. Se puede colocar un tubo gástrico antes del procedimiento para tratar de vaciar el estómago, sin embargo debe tenerse cuidado

en pacientes con reflejos protectores disminuidos o con estado de conciencia alterado pues esto puede producir vómito y la aspiración subsecuente.

- Edema pulmonar: Esta es una complicación inusual en pacientes en los que se liberó una obstrucción de la vía aérea extra-torácica mediante la intubación endotraqueal. Los mecanismos no se conocen de forma clara<sup>4</sup>. El manejo es el mismo que cualquier otra causa de edema pulmonar e incluye apoyo ventilatorio con presión positiva al final de la espiración (PEEP).
- Lesión cervical: Ante sospecha de lesión cervical es de suma importancia mantener la alineación del cuello evitando la hiperextensión del mismo durante el procedimiento, esta maniobra por si sola, puede dificultar la intubación para un operador inexperto<sup>5</sup>.

## Resumen

- La intubación endotraqueal es un procedimiento muy común en pediatría.
- Existen diferencias anatómicas y fisiológicas que diferencian un paciente pediátrico de un adulto y que hacen del procedimiento un reto. Por lo que es esencial su conocimiento.
- Es esencial anticipar la posibilidad de una vía aérea difícil para intubación orotraqueal.
- Las técnicas a utilizar difieren dependiendo del tipo de hoja que se utiliza (hoja recta o curva).
- Es importante una adecuada sistematización para evitar complicaciones durante el procedimiento. Así como la oportuna y rápida detección y corrección de las fallas durante el mismo.

## Bibliografia.

1. Christopher King MD, FACEP; Fred M. Henretig MD, FAAP. Rapid Sequence induction. En: Textbook of pediatric emergency procedures 2<sup>nd</sup> ed. Philadelphia: Lippincott Williams & Wilkins, 2008: 146 – 190.
2. Holzki J, Laschat M, Puder C. Iatrogenic damage to the pediatric airway, mechanisms and scar development. *Pediatric Anesthesia* 2009; 19 (Suppl. 1): 131–146.
3. Bledsoe GH, Schexnayder SM. Pediatric rapid sequence intubation, a review. *Pediatric Emergency Care* 2004; Vol 20(5): 339-344.
4. Kanter RK, Watchko JF. Pulmonary edema associated with upper airway obstruction. *Am J Dis Child*. 1984; 138:356-358.
5. Grande CM, Barton CR. Appropriate techniques for airway management of emergency patients with suspected spinal cord injury. *Anesth Analg*. 1988; 67:710.

## **INTUBACIÓN ENDOTRAQUEAL DE EMERGENCIA**

**Autor**

**Dr. Eduardo Cázares Ramírez.- Adscrito al servicio de Urgencias del Instituto Nacional de Pediatría.**

**Co-autores**

**Dra. Claudia Selene Portillo Zavala.**

**Dra. Georgina Félix Bermúdez.**